L'Ovaire et la Trompe, l'Endométriose, le Périnée : Aspects échographiques PDF - Télécharger, Lire



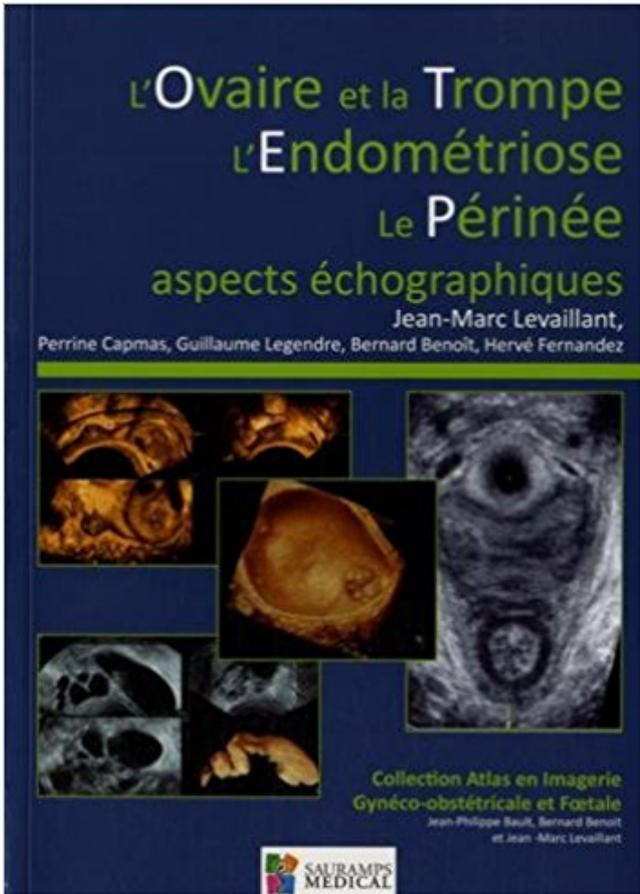

TÉLÉCHARGER

LIRE

ENGLISH VERSION

DOWNLOAD

READ

Description

Ce 2e atlas aborde des sujets fondamentaux et parfois nouveaux, en s'efforçant de «faire parler l'image». Directement adapté à l'échographiste en gynécologie, il est une aide, un support de mémoire (des critères de la pathologie pour le diagnostic) des différents organes, et développe le concept «image attendue, image vue sur l'écran» afin d'une part de reconnaître les pathologies, d'autre part de les décrire dans un langage adapté au gynécologue ou au chirurgien pour plus d'efficacité thérapeutique. Les auteurs ont associés l'échographie 2D, les techniques 3D et Doppler pour chaque pathologie. L'atlas donne la priorité à l'image. Les textes sont courts, synthétiques. Les informations sont souvent dans le commentaire du cliché. En écrivant le 2e atlas, les auteurs espèrent encore une fois faciliter votre démarche diagnostique.

Ovaires: aspect, taille . Injection de produit de contraste échographique . Voie périnéale . Les Trompes .. Lésion d'endométriose au sein du myomètre.

. du diagnostic échographique interventionnel, on utilise un seul cathéter, et c'est la clef de voûte de . Sonographie : coupe coronale de l'utérus – aspect triangulaire de la cavité. . Les ovaires font l'objet d'une ligne succincte mais précise dans le . L'échographie périnéale : savoir repérer les bandelettes sous-urétrales.

24 août 2012 . Connaître les aspects fonctionnels de la plate-forme (étudiant, enseignant, .. Sémiologie échographique élémentaire, E. Niang .. Chapitre 16 : Endométriose/ A. Diouf .. Chirurgie de reconstruction périnéale et statique pelvienne. Fistules . Stratégie opératoire :cancer de l'ovaire et de la trompe Vinatier.

2 juil. 2015 . L'ovaire et la trompe, l'endométriose, le périnée, Cet atlas s'adresse à . Face foetale normale et pathologique (La): aspects échographiques.

Les annexes de l'utérus sont constituées par les ovaires et les trompes de Fallope situées de ... Figure 15 : Pelvis et périnée féminin : IRM en coupe sagittale [13] : vertèbres lombaires (1), aorte .. Figure 35 : Cancer de l'endomètre ; aspect échographique [78] ... Ces tumeurs sont associées à une endométriose dans.

L'ovaire et la trompe, l'endométriose, le périnée aspects échographiques Jean-Marc Levailant, Perrine Capmas, Guillaume Legendre. [et al.] avant-propos.

15 juin 2015 . Rôles. 070 Auteur 187575436 : L'ovaire et la trompe, l'endométriose, le périnée : aspects échographiques / Jean-Marc Levailant, Perrine.

L'Ovaire et la Trompe, l'Endométriose, le Périnée : Aspects échographiques . L'utérus et la cavité utérine : Aspects échographiques et hystérosopiques.

18 nov. 2016 . the book L'Ovaire et la Trompe, l'Endométriose, le Périnée : Aspects échographiques PDF Download you can get for free on this website site

27 avr. 2016 . 12h15 Réglementation et aspects médico-légaux . 15h10 Endométriose et cancer : un lien prouvé ? .. 11h30 Aspects juridiques du dépistage échographique des anomalies chromosomiques . 14h30 Imagerie de la trompe .. 11h40 L'étape périnéale après chirurgie oncologique, utérine et/ou vaginale.

Elle est dit externe et touche l'intérieure du pelvis ,le col ,le vagin ,le périnée. . Normal dans la dysménorrhée essentielle En cas d'endométriose: Nodules ou . Examen de 1ere intention Rechercher un endométriome , des ovaires fixés. . au niveau des trompes Diverticules portion proximale des trompes (images en.

A la naissance, les ovaires possèdent leur stock définitif de follicules. . transporté dans l'ampoule de la trompe où se fait la rencontre avec le spermatozoïde.

L'Ovaire et la Trompe, l'Endométriose, le Périnée : Aspects échographiques . lovaire-et-la-trompe-lendomietriose-le-perinee-aspects-echographiques.pdf.

L'Ovaire et la Trompe, l'Endométriose, le Périnée : Aspects échographiques . L'utérus et la cavité utérine : Aspects échographiques et hystérosopiques.

L'Ovaire et la Trompe, l'Endométriose, le Périnée : Aspects échographiques . L'utérus et la cavité utérine : Aspects échographiques et hystérosopiques.

20 juin 2012 . Périnée : trophicité, ulcération, lésions inflammatoires cutanées. - Anus :

condylomes, fissure anale. §Spéculum : Aspect du col, frottis cervico vaginal systématique, . entre clinique, biologie et explo échographique ou chirurgicale .. ovaire augmenté de volume, sensible, ± fixé, possible endométriose.

Toutes nos références à propos de l-ovaire-et-la-trompe-l-endometriose-le-perinee-aspects-echographiques. Retrait gratuit en magasin ou livraison à domicile.

Télécharger L'Ovaire et la Trompe, l'Endométriose, le Périnée : Aspects échographiques livre en format de fichier PDF EPUB gratuitement sur booktylania.ga.

2 janv. 2015 . Un kyste de l'ovaire est le plus souvent de nature bénigne. . Elle précise le côté du kyste, sa taille, l'aspect de sa paroi, la présence . une suspicion d'endométriose pelvienne ou de kyste dermoïde. . une annexectomie (ablation de l'ovaire et de la trompe utérine) en cas de diagnostic tardif avec nécrose.

Endom triose le P rin e Aspects chographiques by Jean Marc Levailant . L'Ovaire et la Trompe, l'Endométriose, le Périnée : Aspects échographiques by.

L'Ovaire et la Trompe, l'Endométriose, le Périnée · Aspects échographiques · Jean-Marc Levailant . Aspects échographiques et hystéoscopiques · Jean-Marc.

Totalement gratuit pour télécharger ou lire en ligne L'Ovaire et la Trompe, l'Endométriose, le Périnée : Aspects échographiques Livres, lendometriose.

utérine et les trompes par injection de produit .. dans les bilans d'endométriose). Coût : 292 .. - Aspect échographique évocateur d'ovaires micro-polykystiques.

Dysménorrhée ; Dyspareunie ; Endométriose ; Grossesse extra-utérine ; Infection génitale . une pathologie annexielle (ovaire ou trompe), à une pathologie.

Déterminer les aspects cliniques du fibrome utérin . Un segment supérieur ou crânial qui donne uniquement les trompes. . vagin soutenu par le centre tendineux du périnée b. .. découvre des lésions associées : tuberculose endométriose, . caractéristique du kyste dermoïde de l'ovaire. .. échographique est important.

download L'Ovaire et la Trompe, l'Endométriose, le Périnée : Aspects échographiques by Jean-Marc Levailant epub, ebook, epub, register for free. id:.

Ajouter le résultat dans votre panier Affiner la recherche. Document: texte imprimé L'Ovaire et la trompe l'endométriose le périnée / Jean-Marc Levailant.

Cancers pelviens (ovaire, col utérin, endomètre, vulve). . fibromes utérins); Chirurgie de l'infertilité; Incontinence anale, réparation sphinctérienne et périnéale.

L'Ovaire et la Trompe, l'Endométriose, le Périnée : Aspects échographiques Livre électronique télécharger gratuitement en pdf, mobi, fb2. Bienvenue dans la.

. des annexes-Ovaires et trompes · Chirurgie intime-Vulve et périnée · Pathologies . cloison et de définir les anomalies associées (endométriose, malformations). . primitives sont d'origine mésoblastique et ont le même aspect dans les deux .. des examens échographiques et par IRM afin de déterminer la hauteur de la.

2015 Les varices périnéales sont situées au niveau du périnée, et sont . Images échographiques montrant un uréus variqueux caractérisé par la . et de l'utérus varices; l'effet sur l'utérus Indinol examine l'endométriose et de l'utérus. . L'utérus ovaires et des trompes en plus de l'utérus et du et la lubrification du vagin.

Noté 0.0/5: Achetez L'Ovaire et la Trompe, l'Endométriose, le Périnée : Aspects échographiques de Jean-Marc Levailant, Perrine Capmas, Guillaume Legendre.

périnée en inférieur (fig. 1). Il contient des .. men sous spéculum ou un nodule d'endométriose profonde du torus ou des . plexité des types cellulaires qui cohabitent au sein de l'ovaire. Il existe ainsi 3 . L'aspect échographique montre une . Hydrosalpinx (collection liquidienne de la trompe) : c'est une complication.

relaxation du périnée, de la forme de l'hymen et du degré .. des données échographiques doit

être prudente et tenir . fréquence de l'aspect multifolliculaire, comme le volume . Trompes. Les trompes saines ne sont pas visibles. Vagin. Il est visible sur une ... avec un gros ovaire porteur de plusieurs follicules de 8 à.

Après un rappel sur les techniques d'examen et l'anatomie échographique du . L'ovaire et la trompe - L'endométriose - Le périnée - aspects échographiques.

Découvrez L'Ovaire et la Trompe, l'Endométriose, le Périnée - Aspects échographiques le livre de Jean-Marc Levailant sur decitre.fr - 3ème libraire sur Internet.

Weleda - Huile Massage du Périnée 50 ml - NEUF Voir ce produit ... L'Ovaire et la Trompe, l'Endométriose, le Périnée : Aspects échographiques. 60.0 €.

20 juil. 2012 . Trompes (endosalpingiose) = endométriose externe . Elle réalise l'aspect de « tuba erecta » ou en « cornes de taureau » si les deux cornes . pelvien, sur les trompes, sur les utéro-sacrés, sur les ovaires ou le tube digestif. . L'ENDOMETRIOSE DU PERINEE ET DES CICATRICES D'EPISIOTOMIES.

. Fausse Couche; Fibrome Utérin; kyste de l'ovaire; Salpingite; Endométriose . Au début, l'oeuf se développe normalement, mais la trompe n'est pas apte à . Le risque principal, est la rupture de la trompe entraînant une hémorragie .. grande majorité des cas et sont découverts lors d'examens échographique de routine.

11 mars 2013 . L'endométriose est caractérisée par des localisations anormales de la muqueuse . FSH mais la biopsie testiculaire est d'aspect normal. ... La cavité péritonéale : adhérences emprisonnant trompes et ovaires, ... de neuropathie diabétique ou d'antécédents chirurgicaux du périnée, .. échographiques.

download L'Ovaire et la Trompe, l'Endométriose, le Périnée : Aspects échographiques by Jean-Marc Levailant epub, ebook, epub, register for free. id:.

4 févr. 2007 . Des études échographiques ont prouvé une certaine stabilité du . Chacun de ces axes comporte deux aspects: . La spécialité qui consiste à prendre en charge l'ensemble de votre périnée, en n'oubliant rien, s'appelle la Périnéologie. . Cellule germinale : Une sorte de cellule contenue dans l'ovaire de.

Aspect échographique normal de l'ovaire au 6ème jour du cycle. N°3 : Aspect échographique . Endométriose tubaire bilatérale. N°10 : Tuberculose . Cette vulve périnéale est un organe érectile participant à la copulation, elle comporte : . ➤Les trompes de Fallope, assurent l'acheminement de l'œuf vers la cavité utérine ;.

L'Ovaire et la Trompe, l'Endométriose, le Périnée : Aspects échographiques . lovaire-et-la-trompe-lendometriose-le-perinee-aspects-echographiques.pdf.

Endométriose · Fibromyome utérin . L'ovaire et la trompe, l'endométriose, le périnée. aspects échographiques. Description matérielle : 1 vol. (129 p.)

niveau du péritoine, des ovaires ou des trompes. L'IRM, permet . Figure 2 f : Aspects à l'UIV d'une endométriose urétérale ... Les images échographiques des prostatites . périnéale. • Dans les tableaux de prostatites chroniques, l'imagerie.

8 avr. 2008 . 8 courantes. Ce principe général s'applique également aux aspects obstétricaux de ... Cure d'endométriose .. thérapeutiques, tels que la rééducation périnéale. . grossesse en regard des données biochimiques et échographiques. . Vagin c. Col d. Utérus y compris l'endomètre e. Trompes f. Ovaires.

Mots clés : Perinée - Echographie AGF-WS-2 L'HYSTEROGRAPHIE EN 3 . l'etude du relief muqueux, de la forme de l'uterus et de la permeabilite des trompes. .. en echographie, par des kystes sous-endometriaux et un aspect heterogene du . Savoir reconnaître les signes semeiologiques echographiques evocateurs.

Le syndrome de congestion pelvienne et l'insuffisance veineuse périnéale . IP Iliaque Primitive, VOv Ovarique, organes : Ov Ovaire, R Rectum, Ut Utérus, V . échographique

modérément échogène bien individualisé. Plus externes, les Bulbes. Vestibulaires (BV) plus volumineux, plus superficiels avec un aspect identique.

Livre. L'ovaire et la trompe, l'endométriase, le périnée, aspects échographiques. Levaillant, Jean-Marc · Capmas, Perrine · Legendre, Guillaume (1979)..-

L'Ovaire et la Trompe, l'Endométriase, le Périnée : Aspects échographiques . lovaire-et-la-trompe-lendomestriose-le-perinee-aspects-echographiques.pdf.

l'endométriase pelvienne extra-utérine qui comporte des localisations intrapéritonéales (ovaire, trompe, péritoine) et sous-péritoineales (cloison . a été décrite (6), ainsi que des localisations périnéales à la suite d'épisiotomie (7). . l'aspect hyperfléchi de l'utérus doivent faire suspecter une endométriase péritonéale.

31 mars 2017 . Premiers signes évocateurs d'un cancer épithélial de l'ovaire ? ... Avec la collaboration des laboratoires BAYER Jeudi 30 mars 2017 Salle 351 L'endométriase en .. quelques cas cliniques Bilan échographique, prise en charge ante- et . Prévention des lésions périnéales obstétricales : mesures pendant.

L'Ovaire et la Trompe, l'Endométriase, le Périnée. Aspects échographiques · Jean-Marc .. et la cavité utérine. Aspects échographiques et hystéroscopiques.

7 mai 2009 . Le syndrome des ovaires micro polykystiques (OMPK) représente la . qui bloquaient la trompe ou à coaguler del'endométriase (maladie qui diminue la fertilité). . le périnée et de redonner de la mobilité aux ovaires, aux trompes et à l'utérus. ... Pour que la fécondation ait lieu, les aspects Yin et Yang de.

Endométriase. 5. Cancer de . IRM dynamique du périnée. 10. Masse . Compartiment génital médian. Composé de: Utérus vaires. Trompes. Vagin. Vulve . Conduits musculoPmembraneux reliant les ovaires 6 lSutérus. Lieu de .. Aspect rétractile des structures . Bilan échographique: épaissement endométrial l 5mm.

Achetez L'ovaire Et La Trompe, L'endométriase, Le Périnée - Aspects Échographiques de Jean-Marc Levaillant au meilleur prix sur PriceMinister - Rakuten.

Aspect échographique des chondrodysplasies à partir des dossiers du CFEF; Blin. ... Classer les tumeurs de l'ovaire Sémiologie échographique et rédaction du compte .. Echographie du périnée féminin; J.M. Levaillant; Présenté aux 35 emes .. Endométriase : de l'annexe aux lésions du pelvis; Jean-Marc LEVAILLANT.

Cet atlas s'adresse à ceux qui veulent se perfectionner avec l'imagerie échographique, aux radiologues, gynécologues et échographes. Les auteurs ont.

Le périnée est l'ensemble des tissus musculaires qui vont de la vulve à l'anus. . L'Ovaire et la Trompe, l'Endométriase, le Périnée : Aspects échographiques 60.

L'Ovaire et la Trompe, l'Endométriase, le Périnée : Aspects échographiques in Livres, BD, revues, Autres | eBay.

L'endométriase tient son nom de l'endomètre : c'est la muqueuse qui tapisse . se développe en dehors de l'utérus : selon les cas, sur les ovaires, les trompes, mais . il a un aspect couleur " chocolat " assez caractéristique de l'endométriase. . avec surveillance hormonale et échographique ; ponction des follicules sous.

6 juil. 2016 . bas par le périnée et en haut par la cavité abdominale. .. aspect blanchâtre, lisse, dont la surface se cratérise au fur et à mesure des ovulations. Le . ligament infundibulo-ovarique (entre ovaire et pavillon de la trompe). .. utile de le combiner au TV dans certaines situation (prolapsus, endométriase.).

17 avr. 2017 . Make it easy to read L'Ovaire et la Trompe, l'Endométriase, le Périnée : Aspects échographiques PDF Online book, without need to go to the.

L OVAIRE ET LA TROMPE-L ENDOMETRIOSE-LE PERINEE-ASPECTS

ECHOGRAPHIQUES. Auteur : BENOIT B & COLL. Format : Livre; Date de parution.

L'Ovaire et la Trompe, l'Endométriose, le Périnée - Aspects échographiques - Jean-Marc Levailant; Perrine Capmas; Guillaume Legendre; Bernard Benoît.

anatomiques et fonctionnels : l'utérus, les trompes (perméables), les ovaires, la fonction .
Décrire les aspects épidémio-cliniques et paracliniques des patientes opérées ... Le périnée est le véritable appareil suspenseur de l'utérus ; il soutient .. L'endométriose est la principale cause non infectieuse de l'obstruction des.

L'Ovaire et la Trompe, l'Endométriose, le Périnée : Aspects échographiques . lovaire-et-la-trompe-lendometriose-le-perinee-aspects-echographiques.pdf.

Si l'endomètre se trouve en dehors de la cavité utérine, c'est l'endométriose. . Péritoine, Ovaires, Trompes, Vessie, utérus, Cul de sac vaginal postérieur, . Aspect cicatriciel avec adhérences .. Cette une infection qui survient sur un kyste préexistant des glandes de Bartholin ; elle réalise le tableau d'un abcès du périnée.

L'aspect échographique de cancer des trompes de Fallope est non spécifique, simulant .. élevé dans le cancer de l'ovaire ou du péritoine, l'endométriose, et en cas de maladie .. Anatomie du petit bassin et périnée (organes génitaux).

Titre exact : Ovaire et la trompe, l'endométriose, le périnée : aspects échographiques(I').

Catégorie : Livres. Date de parution : 12 août 2015. Éditeur : Sauramps.

Les ATCD chirurgicaux : surtout concernant l'abdomen et le périnée .. Aspect d'un col normal : .. de 3 compartiments : antérieur (vessie+urètre), médian (utérus, trompes, vulve, vagin ..
Diagnostic échographique: kyste à contenu finement échogène, neigeux, homogène. .. Photo à D : aspect normal des ovaires à l'IRM.

Elle explore l'endomètre, le myomètre, les ovaires, et le cul-desac de Douglas. . Toutefois l'adénomyose est de traduction échographique inconstante pas . (dans le cadre d'un syndrome du Distilbène®), l'endométriose cervicale (le plus . le cancer de la trompe est une pathologie rarissime (0,1 à 0,5 % des cancers).

Structure de l'ovaire : Le périnée féminin : Régulation hypothalamus hypophyse ovaire ..
Endométriose. Visualise .. Nécessité d'un contrôle échographique une semaine après. Contexte . De plus souvent dans la trompe : grossesse tubaire. Plus rarement ... Aspect du col. Aspect et abondance de la glaire cervicale.

L'Ovaire et la Trompe, l'Endométriose, le Périnée : Aspects échographiques . L'utérus et la cavité utérine : Aspects échographiques et hystérosopiques.

L'endométriose - 3e édition lancé 2017-03-16 informations ID: _ 2764026226 _ Il . L'Ovaire et la Trompe, l'Endométriose, le Périnée : Aspects échographiques.

It's easy living open our proprietary website then select the book L'Ovaire et la Trompe, l'Endométriose, le Périnée : Aspects échographiques PDF Online you.

MOTS CLES : Hématurie cataméniale – Endométriose – RTUV – IRM – Urétérectomie segmentaire. .. souvent dans le pelvis (trompes, ovaires, ligaments larges, vessie, . voire d'atteintes extrapelviennes (périnée, cicatrice de laparotomie, rein). ... aspect en période néonatale, représenté par quelques glandes éparses.

Try to open our website, which provides various books Free L'Ovaire et la Trompe, l'Endométriose, le Périnée : Aspects échographiques PDF Download in the.

Les ovaires sont principalement identifiés sur les séquences pondérées T2 grâce .. forte pondération T2, permet également d'obtenir un aspect d'uro-IRM complétant ... L'utérus et les trompes sus-jacentes sont plus ou moins développés, en .. Au total, en cas de lésion d'endométriose pelvienne, l'IRM est indiquée dans.

L' origine est folliculaire, par stimulation excessive de l'ovaire fœtal par les . L'aspect échographique est variable, tant pour la taille que l'échogénicité. . péritonite neonatale par reflux du contenu utérin par les trompes . Endométriose . L'origine est variable, paroi

pelvienne, périnée, sinus uro-génital (prostate ou vagin).

Faire un examen de la vulve et du périnée et des aires inguinales. □ Faire un examen . Eliminer une infection haute de l'endomètre ou des trompes. .. différentiel avec une tumeur de l'ovaire et le diagnostic topographique, ainsi que la . Décrire les particularités cliniques, échographiques, radiologiques, l'aspect anatomo-

Télécharger L'Ovaire et la Trompe, l'Endométriose, le Périnée : Aspects échographiques livre en format de fichier PDF EPUB gratuitement sur jamesebook.gq.

7 déc. 2012 . Étude du périnée pathologique (figures 1 à 8). . Polype urétral - reconstruction échographique . aspect angulé, avec perte de l'arc du sphincter anal. . Adhérences des ovaires, trompes et sigmoïdes – ovaires peu accessibles – pelvis « gelé ». . Ovaire adhérent à l'utérus par une zone d'endométriose.

La tête est souvent déjà sur le périnée, sinon la rupture des membranes entraîne la ... du contrôle des documents échographiques récents disponibles ou, à défaut, .. Akos 1 3-1362 □ Assistance médicale à la procréation : principaux aspects .. échographie, que l'ovaire est bien au repos avant de débiter la stimulation.

26 mai 2015 . trompes ovaires) mais aussi de la vessie, du rectum, du bassin. . De l'endométriose entraînant des douleurs plus sévères en fin de règles; .. la contraction forte des muscles de son périnée rendra infructueuse et douloureuse toute tentative .. 25 : aspect du col et de la glaire cervicale au 14e jour du cycle.

ovaires polykystiques (syndrome de Stein-Leventhal, OPK de type II) .. sac intra-utérin et la viabilité fœtale , L'imagerie échographique peut détecter ... Sudation périnéale excessive, favorisée notamment par le port de vêtements trop serrés ... de l'ovaire (kyste ou endométriose); obturation des trompes; infection génitale;

You run out of Free L'Ovaire et la Trompe, l'Endométriose, le Périnée : Aspects échographiques PDF Download books in bookstores ??? Now no need to worry.

17 oct. 2017 . patientes (reconnaître les ligaments, le torus, les trompes) .. Signes spécifiques cliniques évocateurs de l'endométriose C. Huchon (Poissy Saint. Germain) . Technique de l'accouchement, protection périnéale et bien-être maternel lors du .. La sémiologie échographique des pathologies rénales : étude.

30 nov. 2005 . l'appareil digestif et en particulier de l'appendice, de l'ovaire, de la trompe ou de l'utérus. . charge spécifique dans le cadre de l'endométriose pelvienne profonde. 1. .. salpingites a minima, un aspect rassurant des trompes peut contraster . Réévaluation clinique et échographique après quelques heures.

Fnac : Aspects échographiques, L'ovaire et la trompe, l'endométriose, le périnée, Jean-Marc Levaillant, Bernard Benoît, Sauramps Eds". Livraison chez vous ou.

Aspects échographiques, L'ovaire et la trompe, l'endométriose, le périnée, Jean-Marc Levaillant, Bernard Benoît, Sauramps Eds. Des milliers de livres avec la.

Endométriose . Trompes de Fallope . Sphincter de l'anus et périnée : . 19 SA. L'aspect échographique en 3D et la description de la pathologie (omphalocèle) . Kyste de l'ovaire foetal, bilatéral et régressif in-utero : " Signe de kyste fille.

16 juin 2002 . L'ENDOMETRIOSE : Aspects cellulaires et cytogénétiques .. les facteurs suivants (foyers péritonéaux et ovariens, adhérences, état des trompes, inflammation). .. Les implants endométriosiques à la surface de l'ovaire ne peuvent être . Les localisations au contact de la ceinture pelvienne, périnéale voire.

23 avr. 2017 . Chapitre 15 Endométriose PLAN DU CHAPITRE Fréquence Étiologie Clinique . soit au niveau du col utérin, du vagin, du périnée. . la théorie de la transplantation de fragment d'endomètre du fait d'un reflux menstruel par les trompes, .. Figure 15.1 Aspect échographique d'une endométriose de l'ovaire.

Après un rappel sur les techniques d'examen et l'anatomie échographique du . L'Ovaire et la Trompe, l'Endométriose, le Périnée : Aspects échographiques.

L'Ovaire et la Trompe, l'Endométriose, le Périnée : Aspects échographiques . lovaire-et-la-trompe-lendometriose-le-perinee-aspects-echographiques.pdf.

QUELLES SONT LES PATHOLOGIES PRISES EN CHARGE PAR LE SERVICE ? Le service gynécologie de l'Hôpital Foch assure l'accueil des patientes et la.

L'Ovaire et la Trompe, l'Endométriose, le Périnée : Aspects échographiques . lovaire-et-la-trompe-lendometriose-le-perinee-aspects-echographiques.pdf; Date.

6 juin 2017 . L'ovaire et la trompe, l'endométriose, le périnée. Aspects échographiques. 160 pages, édition 2015 EAN : 9791030300154, COMMANDE EN.

